



Femme de 55 ans

Longue histoire : « fibrose » d'étiologie ?

Disposition particulière des lésions fibrosantes

Déjà discutée (il y a 6 ans) : PSS ? WG ? Overlap ?

Nouvelle poussée ... avec toux +++



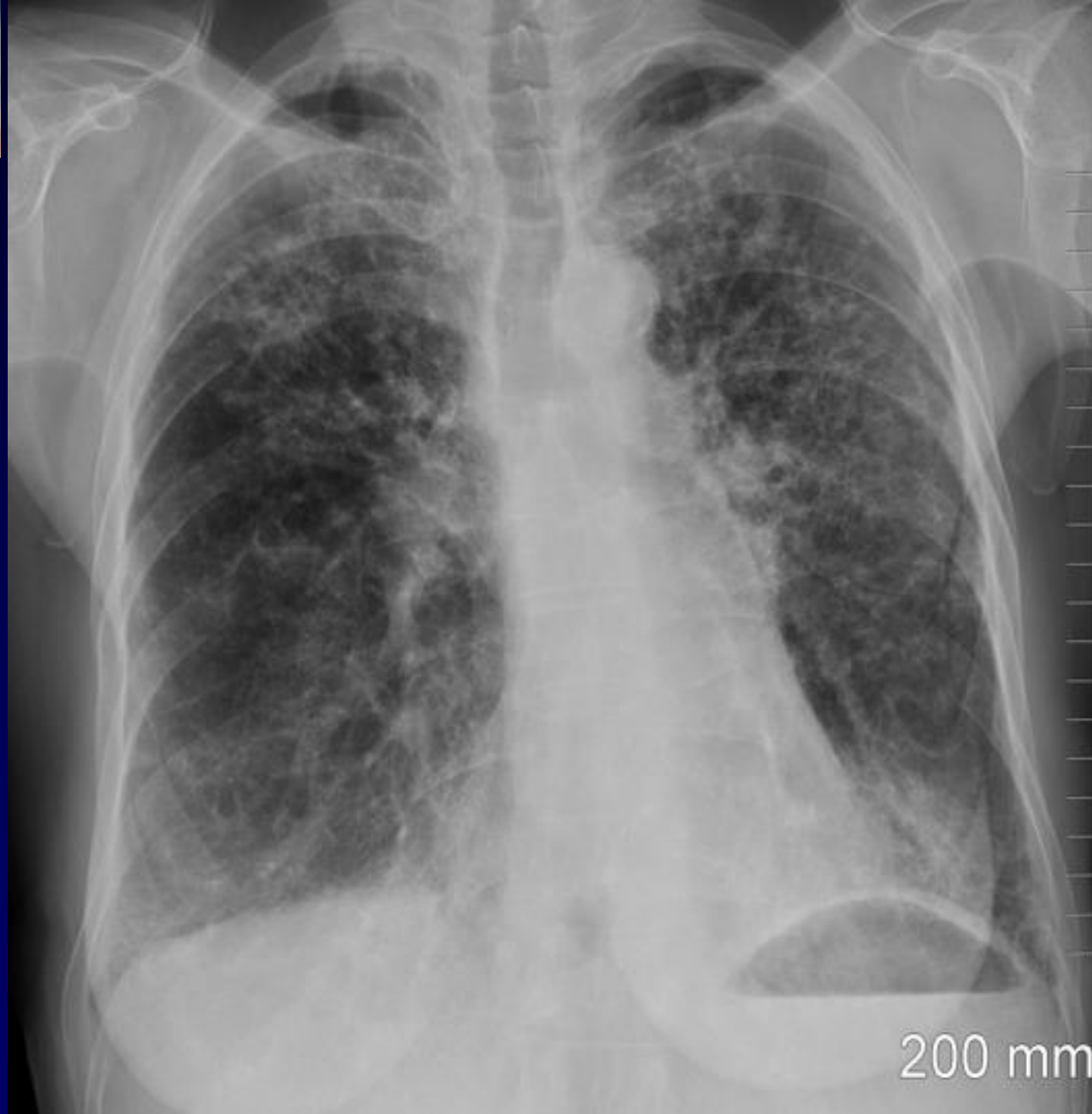

200 mm









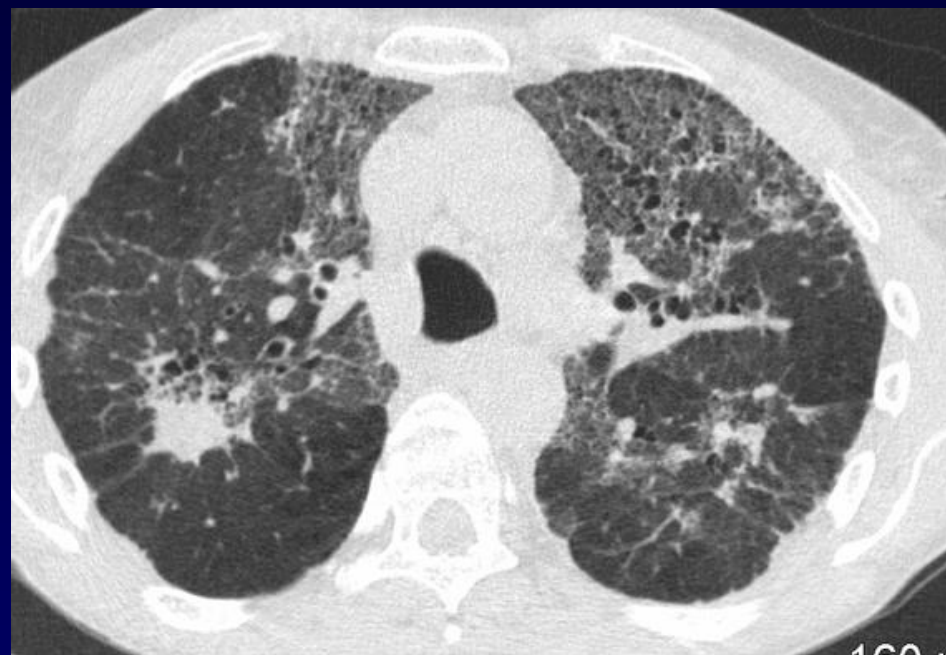

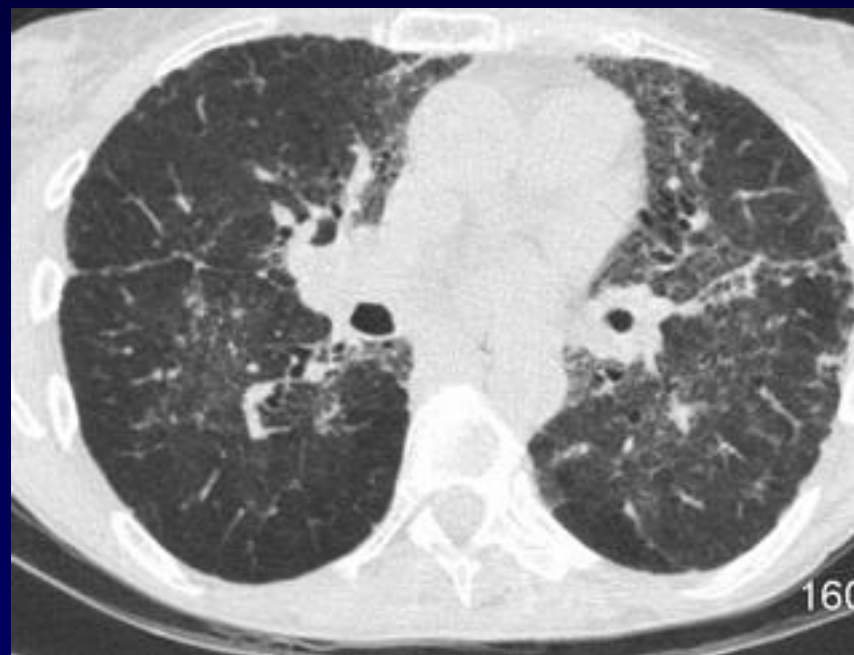

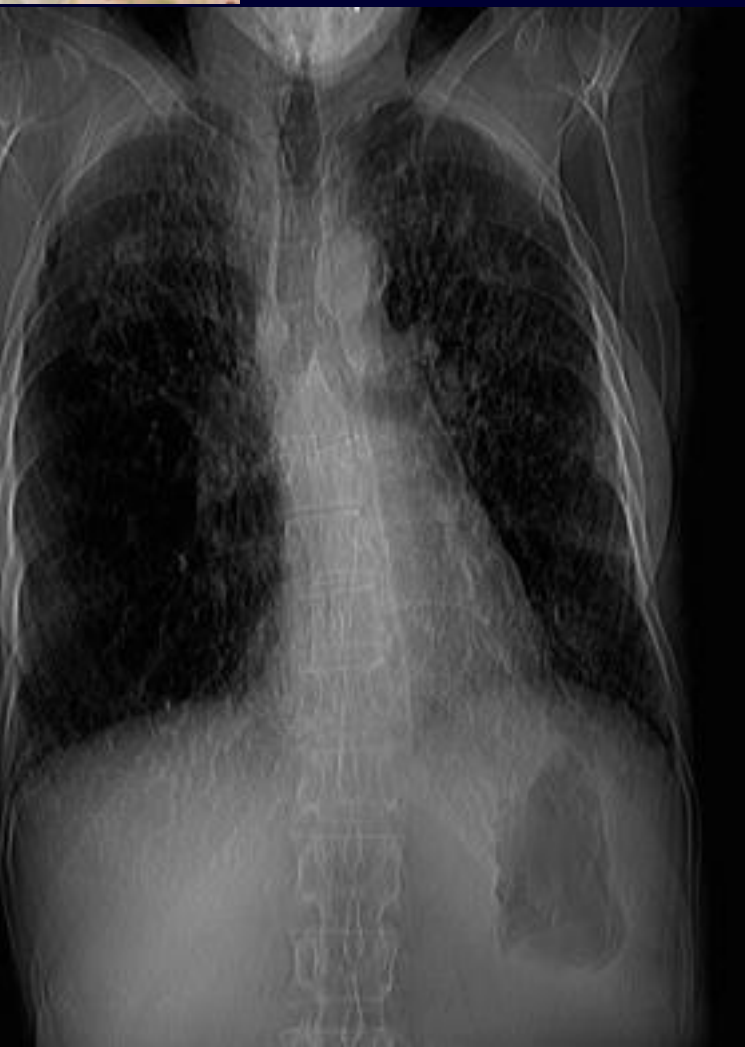

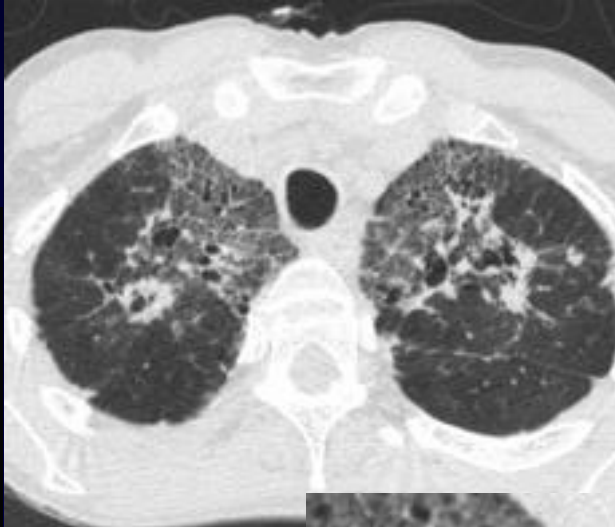

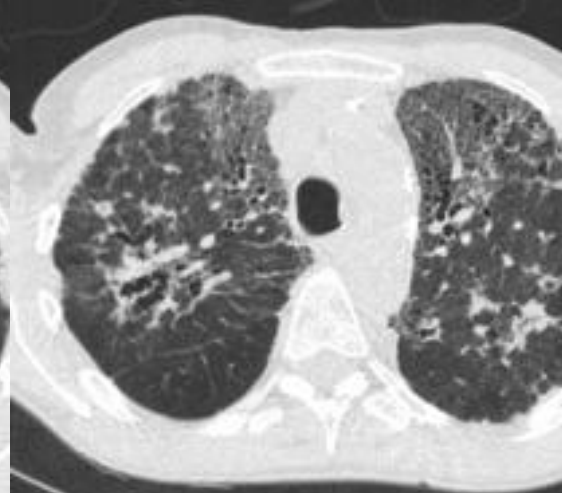

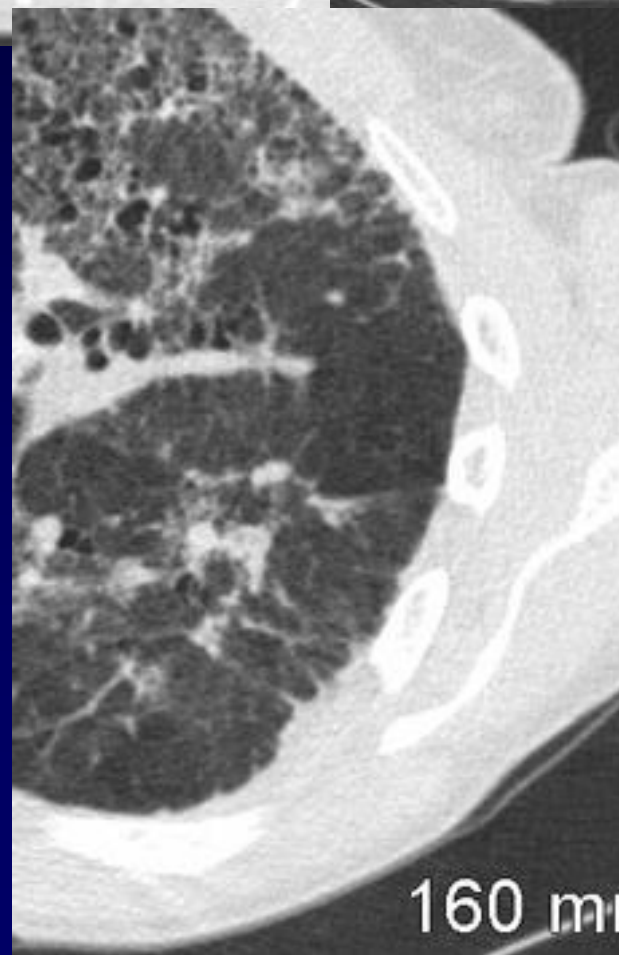

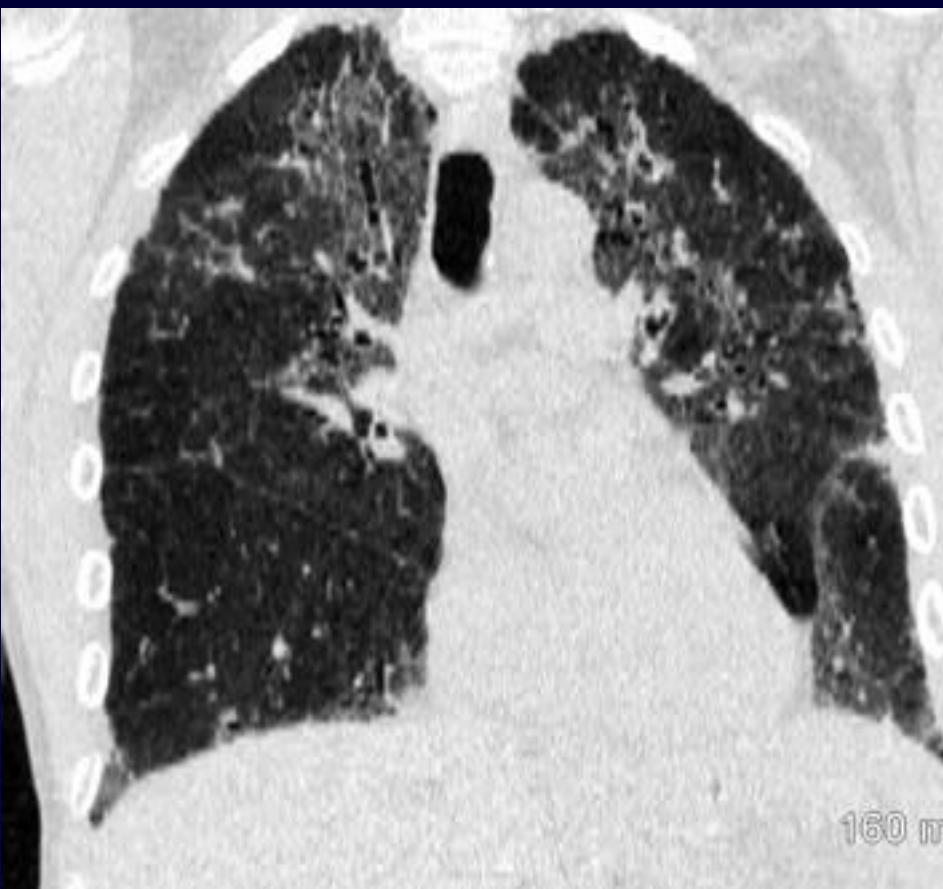

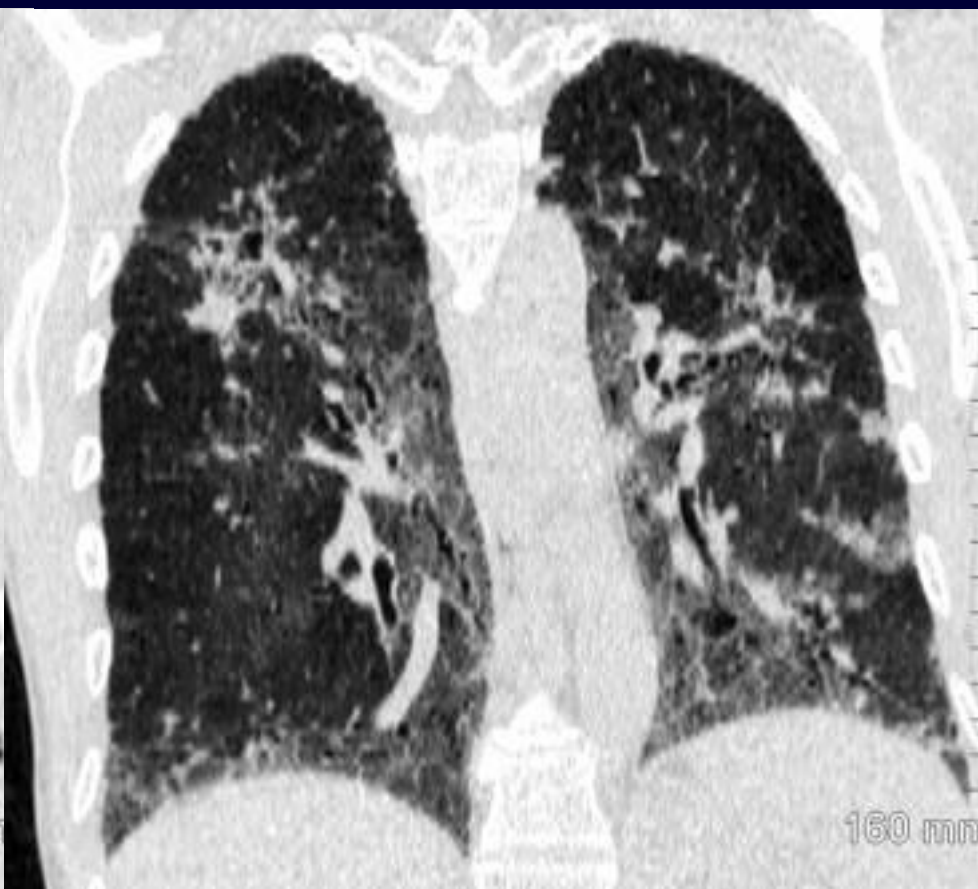

DIAGNOSTIC ?



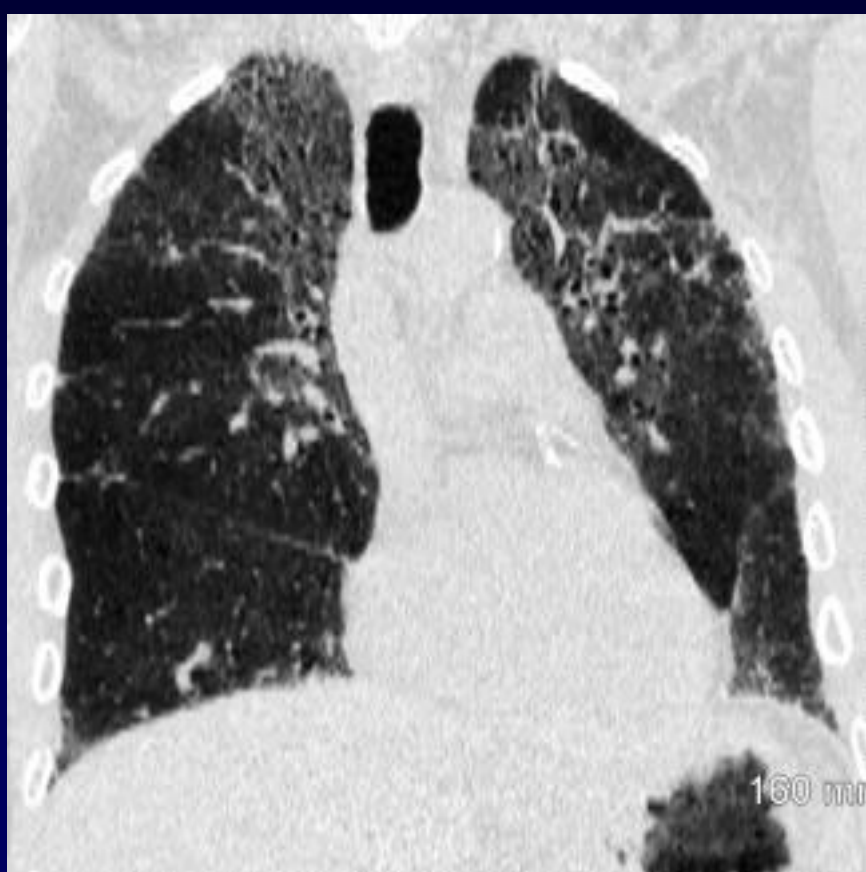

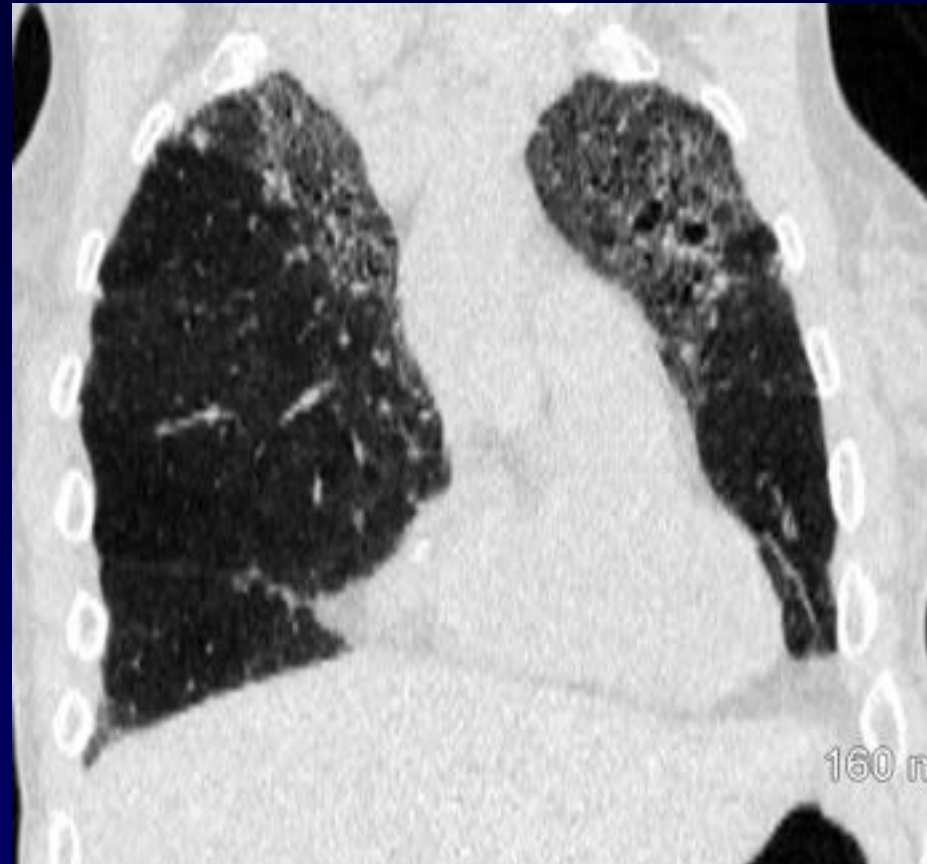

Disposition :centrale? Ou périphérique ?
Péri – médiastine ?



Diagnostic

Apparition actuelle : ANCA à 800

Recherche Cryoglobuline



Evolution :

PSS : jamais apparue / peau depuis ... 6 ans

WG ou Vascularite X parce que ANCA : ??

Overlap syndrome : ?

Au-delà des Corticoïdes : Essayer ENDOXAN?